Какая стадия эмбрионального развития ланцетника изображена на рисунке?



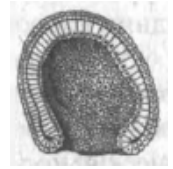

- 1) морула;    2) гаструла;    3) нейрула;    4) бластула.